

Imágenes en la medicina

## Granuloma anular asociado a linfoma no Hodgkin difuso de células B grandes

### granuloma annulare associated with non Hodgkin diffuse large B-cell lymphoma

Rafael Alejandro Gómez Baute<sup>1</sup> Liermis M. Dita Salabert<sup>1</sup>

<sup>1</sup> Hospital General Universitario Gustavo Aldereguía Lima, Cienfuegos, Cienfuegos, Cuba, CP: 55100

#### Cómo citar este artículo:

Gómez-Baute R, Dita-Salabert L. Granuloma anular asociado a linfoma no Hodgkin difuso de células B grandes. **Revista Finlay** [revista en Internet]. 2011 [citado 2026 May 15]; 1(3):[aprox. 1 p.]. Disponible en: <https://www.revfinlay.sld.cu/index.php/finlay/article/view/49>

**Recibido: 2011-08-31 14:35:16**

**Aprobado: 2011-10-11 11:34:11**

**Correspondencia:** Rafael Alejandro Gómez Baute. Hospital General Universitario Gustavo Aldereguía Lima, Cienfuegos. [gomez@jagua.cfg.sld.cu](mailto:gomez@jagua.cfg.sld.cu)

Paciente JGP, blanco, masculino, de 55 años de edad, de procedencia urbana, con antecedentes de ser hipertenso controlado con enalapril, y sin otros antecedentes de interés. Se presentó en servicio de hematología en septiembre de 2010, con adenopatías de características linfomatosas, distribuidas en cadenas ganglionares, axilares, inguinales y epitrocleares, distribuidas de forma bilateral. Todo ello asociado a fiebre vespertina

intermitente y pérdida de peso. El paciente además presentaba lesiones eritematopapulosas con tendencia a la formación de vesículas universalmente distribuidas (Figura 1). Se realizó biopsia ganglionar y de lesiones en piel; se concluyó con el diagnóstico de un linfoma no Hodgkin difuso de células B grandes y un granuloma anular. Se realizó tratamiento con esquema CHOP 21, que logró resolver el cuadro clínico inicial y las lesiones en piel.



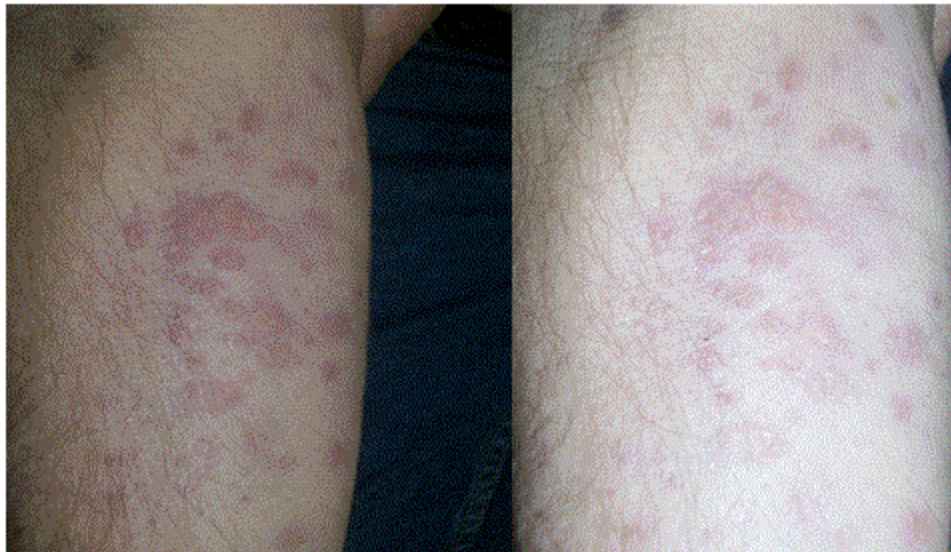

**Figura 1.** Lesiones en placas eritematopapulosas en la cara interna del antebrazo, correspondientes con granuloma anular.

#### REFERENCIAS BIBLIOGRÁFICAS

1. Lakshmi C, Srinivas CR. Granuloma annulare remission with puvasol. *Indian J Dermatol.* 2010;55(1):97-8
2. Yun JH, Lee JY, Kim MK, Seo YJ, Kim MH, Cho KH, et al. Clinical and Pathological Features of Generalized Granuloma Annulare with Their Correlation: A Retrospective Multicenter Study in Korea. *Ann Dermatol.* 2009;21(2):113-9
3. Kim JG, Lee SH, Yoon TJ. A Case of Atypical Granuloma Annulare Involving Both Eras. *Ann Dermatol.* 2009;21(4):413-5
4. Hillman RJ, Waldron S, Walker MM, Harris JR. Granuloma annulare of the penis. *Genitourin Med.* 1992;68(1):47-9
5. Moran J, Lamb J. Localized granuloma annulare and autoimmune thyroid disease. Are they associated?. *Can Fam Physician.* 1995;41:2143-4